

Réaction inflammatoire aiguë

Coupe histologique de peau pendant une réaction inflammatoire

*nombreuses cellules,
non présentes dans
une peau saine*

Zoom sur une
cellule :



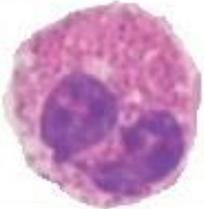

cellules
nécrosées

lymphocyte



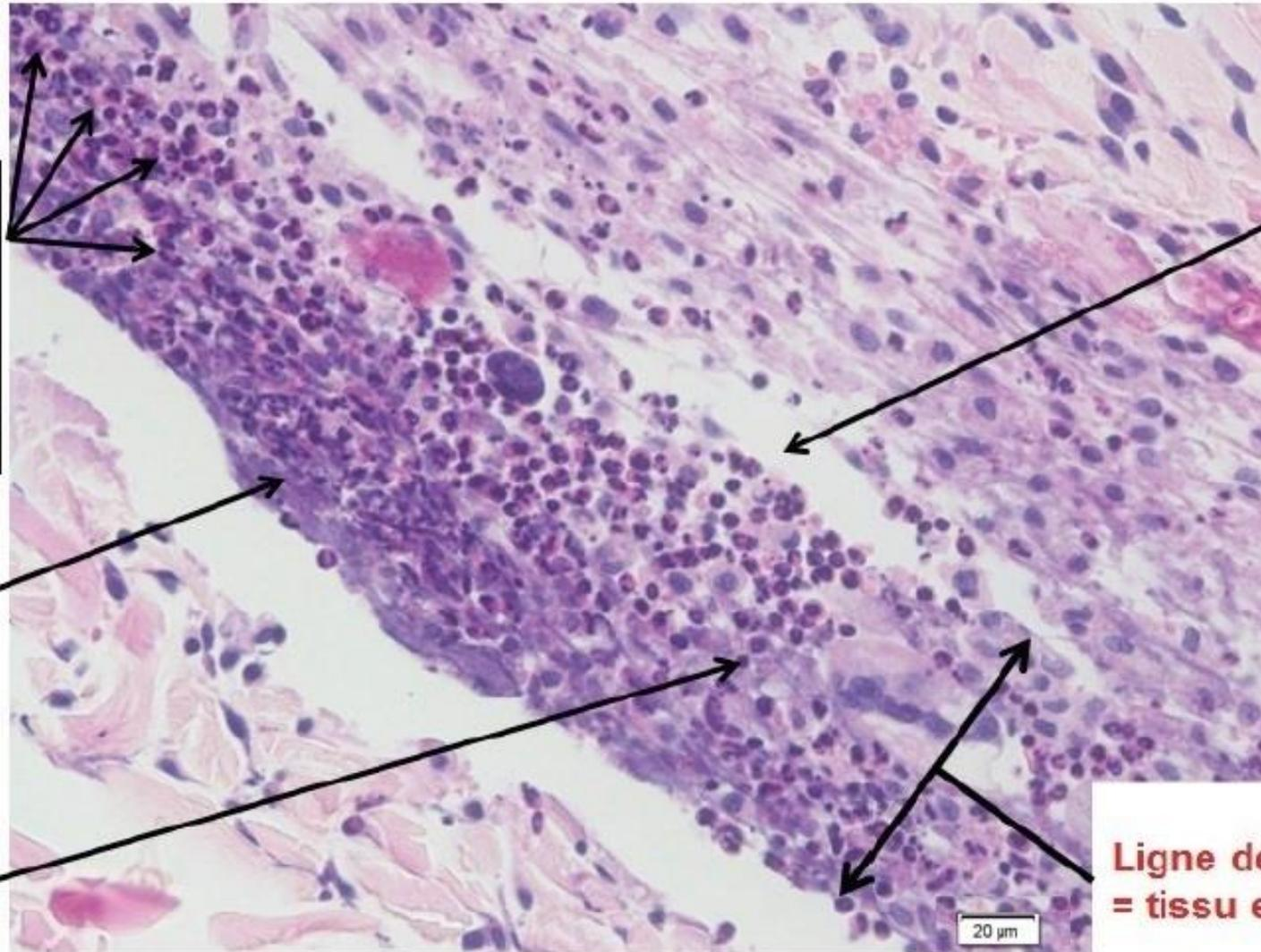

Infiltrat
(œdème)

Ligne de blessure
= tissu enflammé

Coupe de peau de souris en cours de régénération à la suite d'une blessure

photo D. Busti / ENS de Lyon. Coupe du commerce NUBLAT

Source : Livret de l'atelier d'histologie du stage « immunité et vaccination ».
http://html5.ens-lyon.fr/Access/FormaVie/20150205/Ateliers/Dossier_At-4_2015.pdf